

#### CASO CLINICO



Paziente di 85 anni

Da circa 18 mesi disturbi prima urinari, poi della deambulazione e cognitivi



TAC pre-operatoria



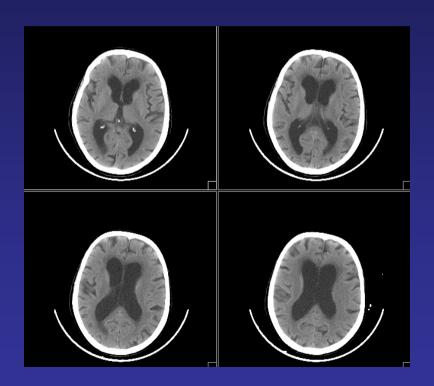

RMN pre-operatoria





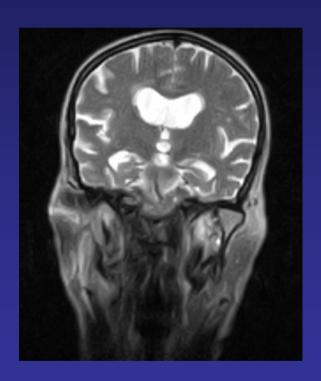

Negli ultimi 4 mesi:

•Decadimento cognitivo totale

Allettamento

Incontineza



#### IDROCEFALO NORMOTESO

#### Una patologia curabile







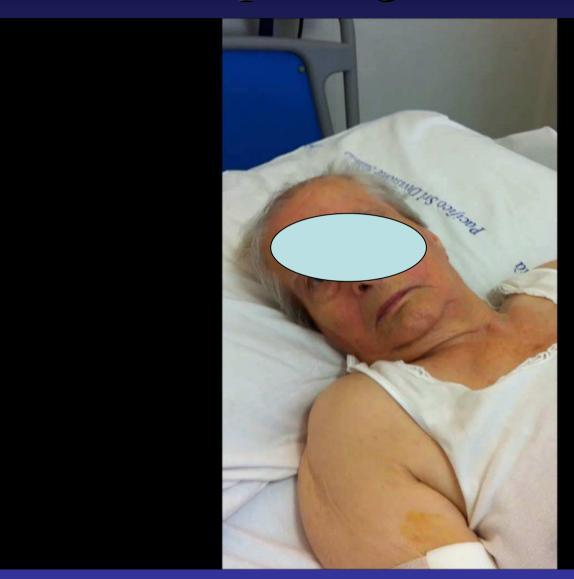



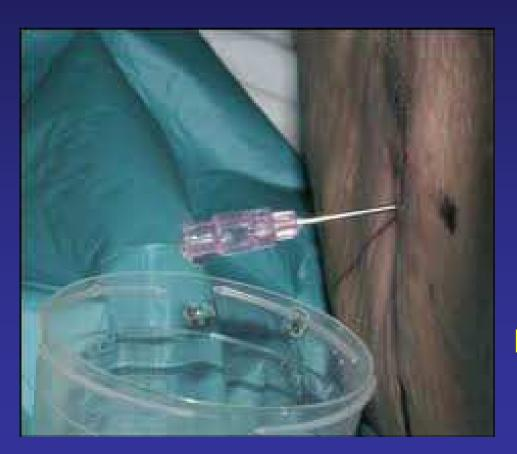

#### TAP TEST

Sottrazione di 40 cc di liquor



Dopo 3 h

RIVALUTAZIONE NEUROLOGICA

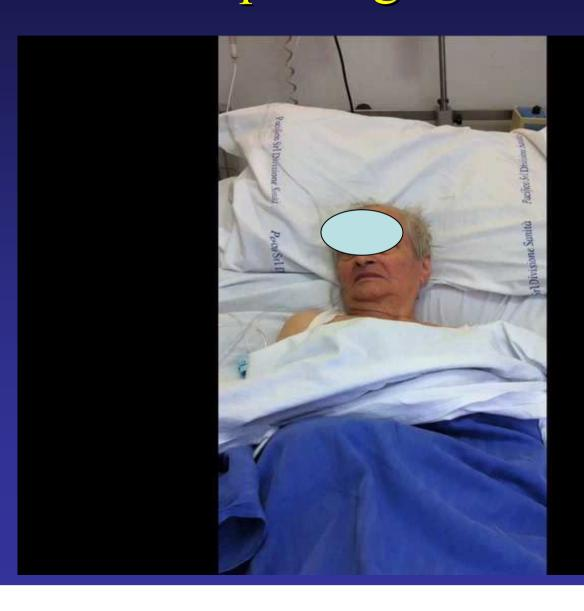

#### IDROCEFALO NORMOTESO

#### Una patologia curabile





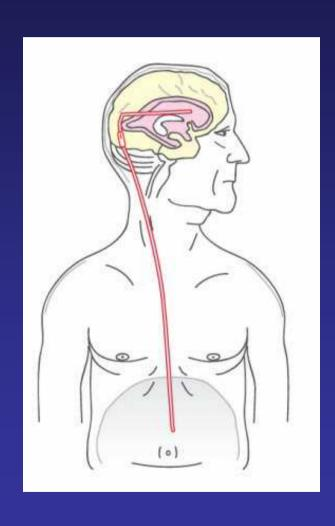

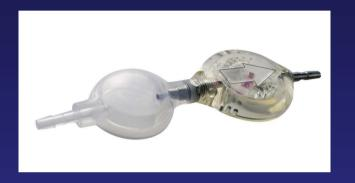

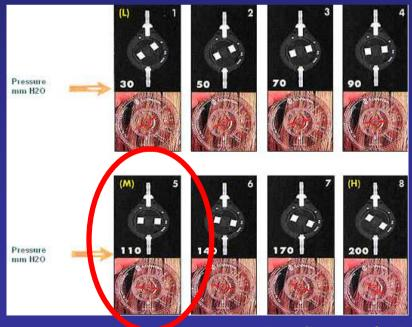

RX post-operatorio

TAC post-operatoria







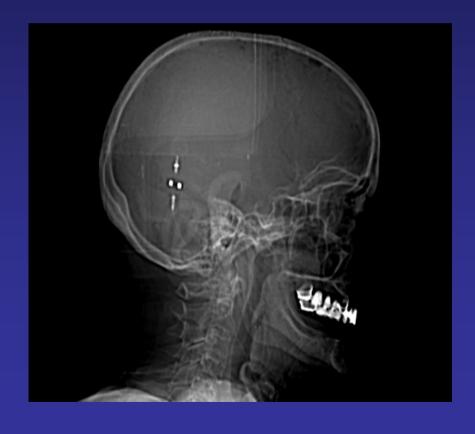

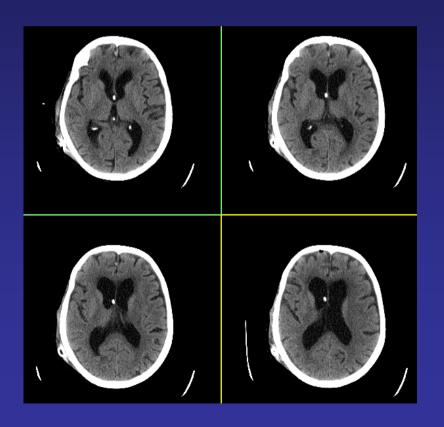

1 settima dopo intervento chirurgico



